

CASO CLINICO GAETANO IANNELLO

Chi è l'autore del caso?

Dr. Gaetano Iannello

CATEGORIA

Implantologia

SOTTOCATEGORIA

Post Estrattivo

INIZIALI DEL PAZIENTE

S.I.

Età DEL PAZIENTE

31

SESSO DEL PAZIENTE

Femmina

MOTIVO PER IL QUALE CHIEDE UN TRATTAMENTO

Perdita canini decidui, ripristinare estetica

ANAMNESI MEDICA E FARMACI ASSUNTI E/O IN ASSUNZIONE

Paziente in buona salute, non assume farmaci

ANAMNESI ODONTOIATRICA

Nulla di rilevante

ESAME OBIETTIVO / INFORMAZIONI DIAGNOSTICHE

Canini decidui in sede in fase di carie avanzata e riassorbimento radicolare e coronale. Canini permanenti in sede al posto dei laterali genetici. Mucose e tessuti gengivali in buono stato di salute. Parodonto sano. Volumi ossei adeguati.

PIANO DI CURA

Estrazione 5.3 e 6.3 e contestuale inserimento impianti stessa sede. Impianti sommersi Micerium. Corone in displicato di litio su abutment in zirconio. Preparazione minimale dei canini permanenti per trasformarli in laterali mediante incollaggio di faccette feldspatiche.

TECNICHE DI TRATTAMENTO ADOTTATE

Anestesia plessica, estrazione decidui, inserimento contestuale flapless degli impianti, sutura poliglicolico intrecciato, consegna mascherina trasparente salvaguardia estetica per il periodo di osteointegrazione.

RISULTATI E CONTROLLI

Non sono state registrate complicazioni durante il decorso postoperatorio. La guarigione dei tessuti ed il condizionamento con i provvisori ha permesso di ottenere una perfetta integrazione estetico funzionale. L'applicazione delle faccette ha consentito una eccellente mimetizzazione dei canini permanenti trasformati in laterali.

Dati Iniziali LATERALE DX	Dati Iniziali LATERALE SN
	
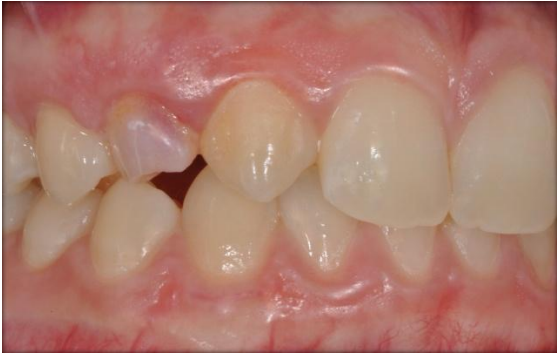

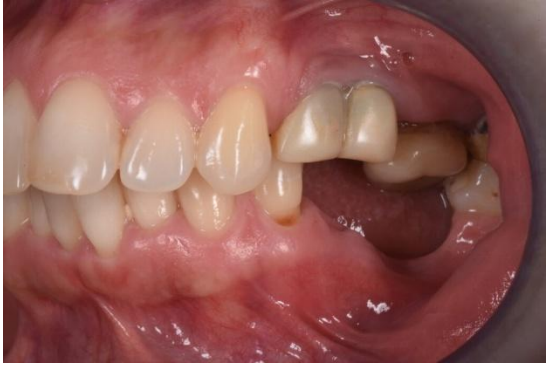

Dati Iniziali FRONTALE	Dati Iniziali OCCLUSALE
	

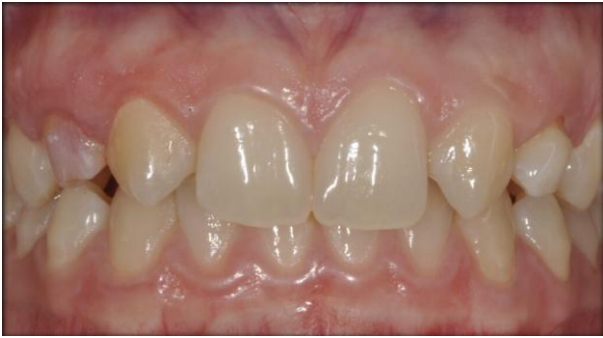

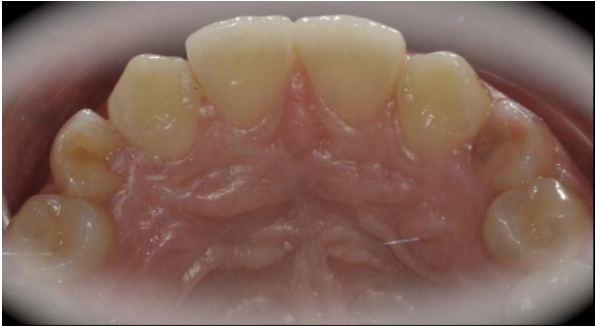

Dati Iniziali RX	Dati Iniziali RX	Dati Iniziali RX
		

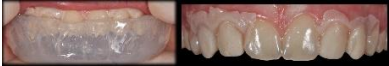

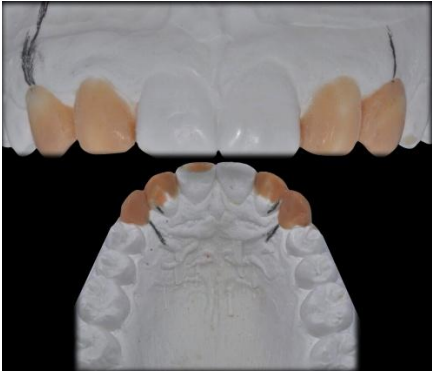

Chirurgia RX



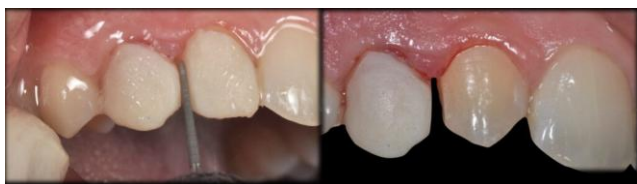

Chirurgia RX



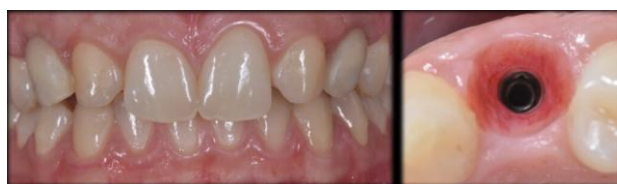

Chirurgia CLINICA



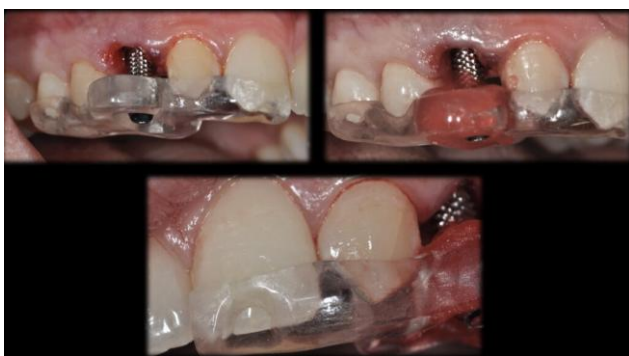

Chirurgia CLINICA



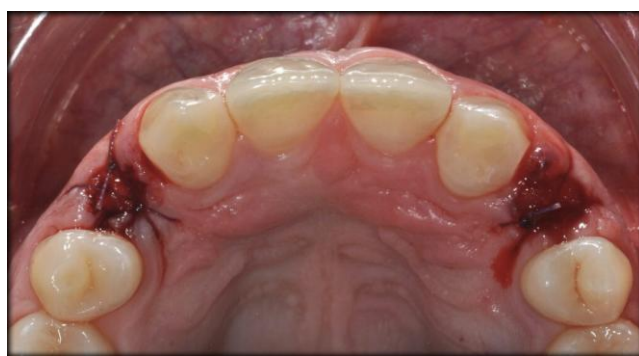

Risultato Finale CLINICA O RX



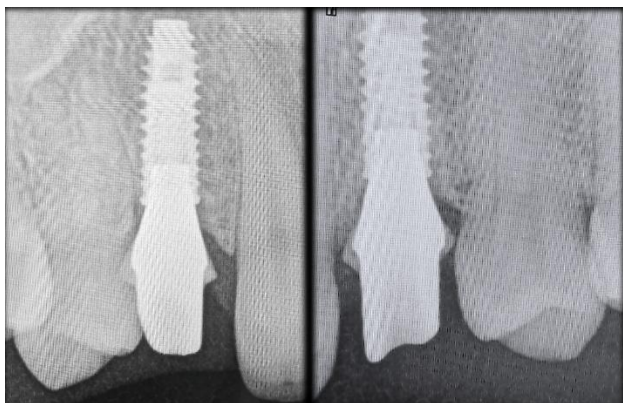

Risultato Finale CLINICA O RX



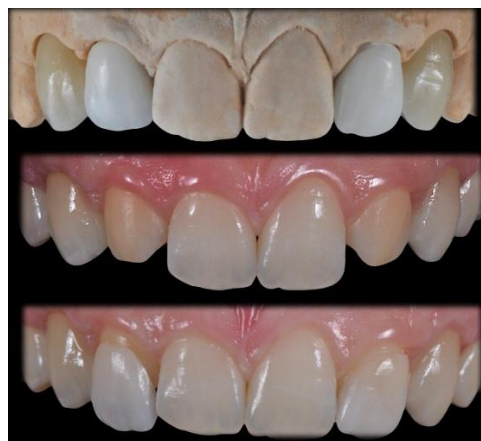

Risultato FINALE FRONTALE	Risultato FINALE LAT. SN
	