

CASO CLINICO ROBERTO ROSSI

Chi è l'autore del caso?

Dr. Roberto Rossi

CATEGORIA

Implantologia

SOTTOCATEGORIA

GBR

INIZIALI DEL PAZIENTE

S.C.

Età DEL PAZIENTE

40

SESSO DEL PAZIENTE

Femmina

MOTIVO PER IL QUALE CHIEDE UN TRATTAMENTO

Riabilitazione complessa

ANAMNESI MEDICA E FARMACI ASSUNTI E/O IN ASSUNZIONE

N/A

ANAMNESI ODONTOIATRICA

Trattamenti precedenti misti falliti per negligenza e fobia

ESAME OBIETTIVO / INFORMAZIONI DIAGNOSTICHE

vedi foto intraorali

PIANO DI CURA

GBR inferiore a Dx e Sx smontaggio e recupero vecchi impianti, ortodonzia con allineatori, finalizzazione protesica

TECNICHE DI TRATTAMENTO ADOTTATE

GBR con lamine corticali a destra e sinistra poi impianti Diagram e finalizzazione

RISULTATI E CONTROLLI

Nessuna complicanza

Dati Iniziali LAT. DX	Dati Iniziali FRONTALE	Dati Iniziali LAT. SN
		

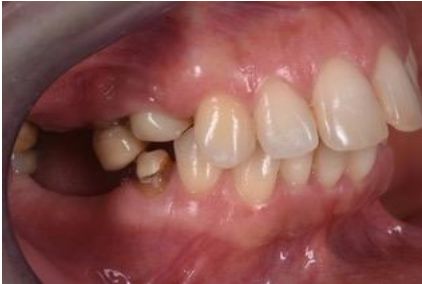

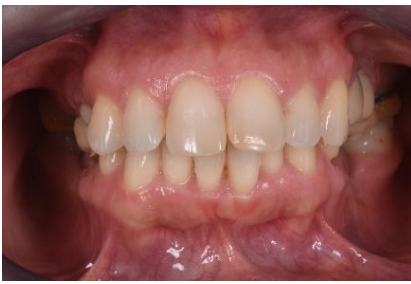

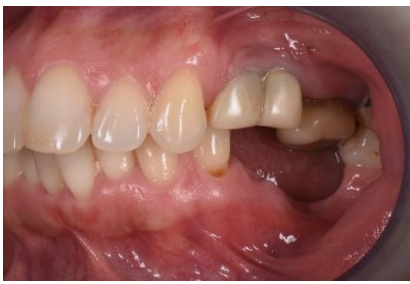

Dati Iniziali RX	Dati Iniziali RX	Dati Iniziali RX
		

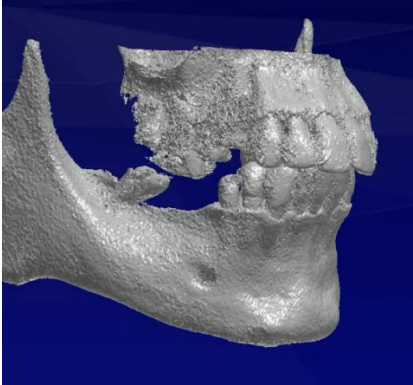

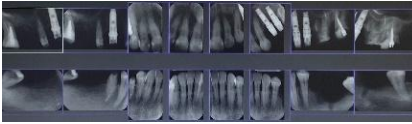

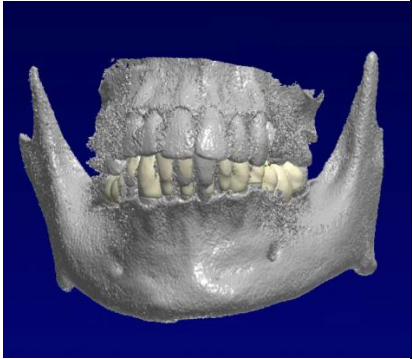

Chirurgia LATERALE DX	VOLUME ORIZZONTALE INIZIALE
	

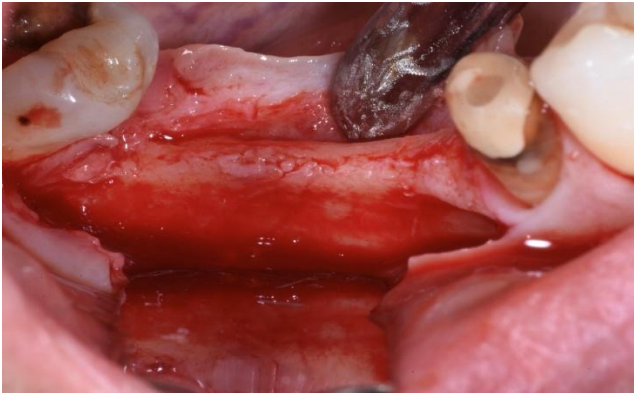

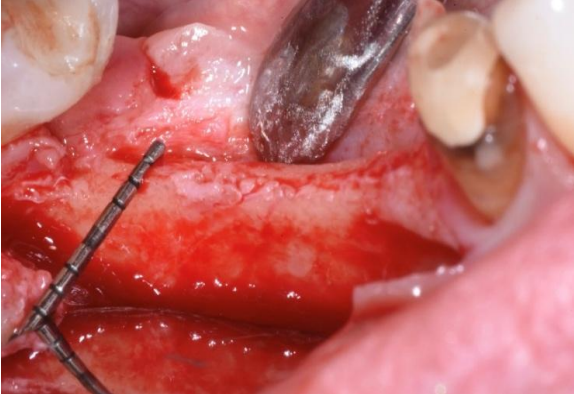

LAMINA CORTICALE LAT DX	LAMINA IN SITU
	

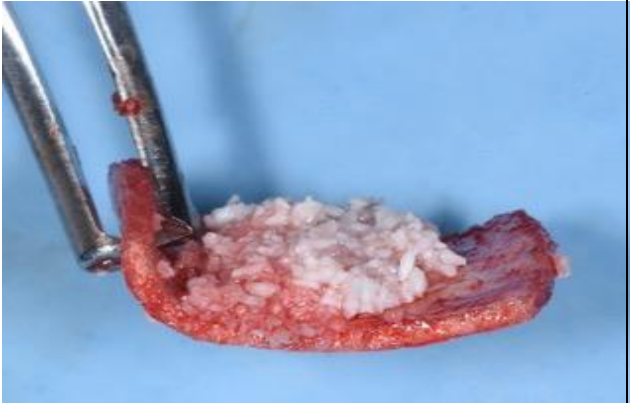

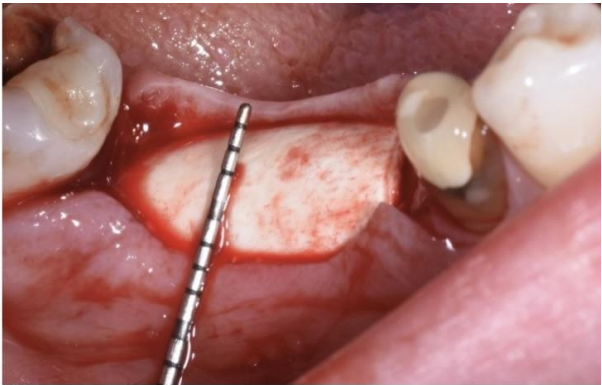

Iniziale LAT. SN



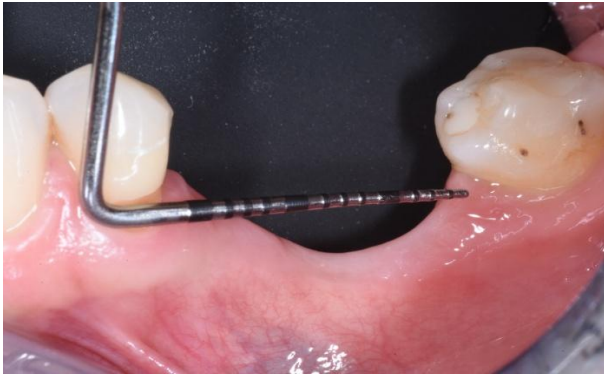

Chirurgia LAT. SN



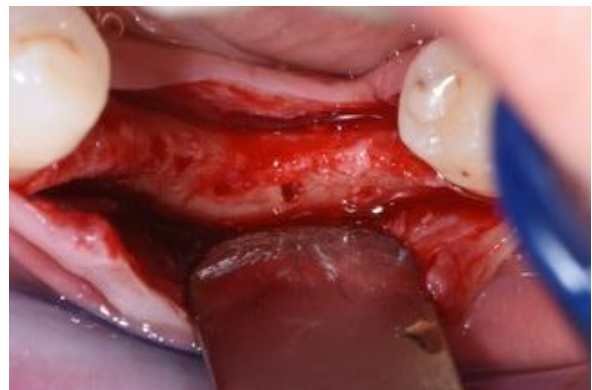

DIMENSIONI LAMINA



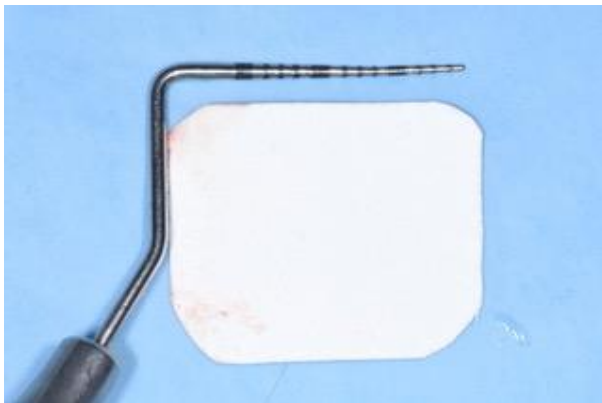

BIOMATERIALE

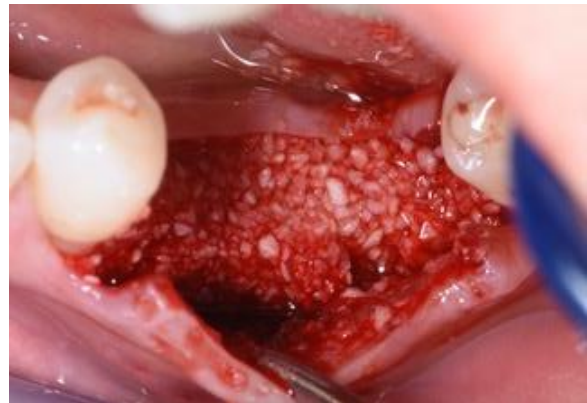

RILASCIO LEMBI



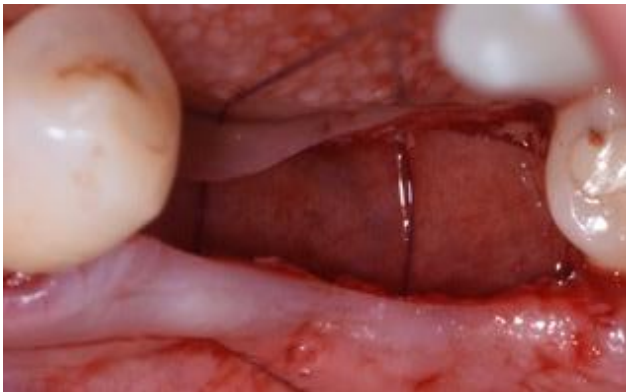

SUTURA



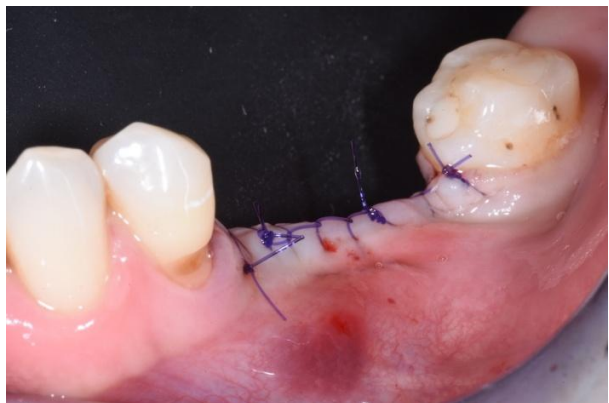

RX Impianti LAT. DX	RX Impianti LAT. SN
	

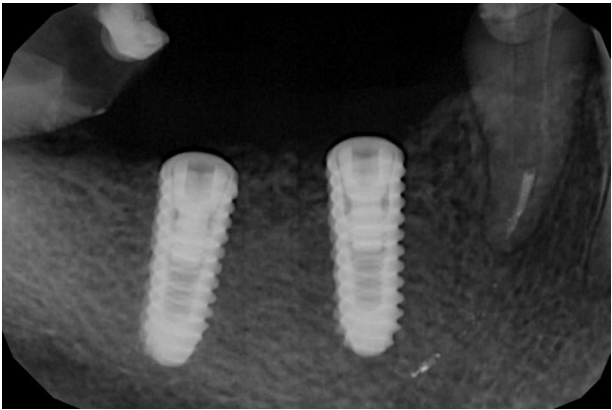

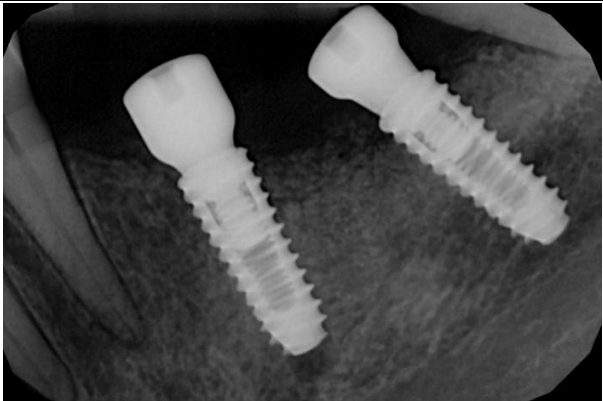

Risultato FINALE LAT. DX	Risultato FINALE FRONTALE	Risultato FINALE LAT. SN
		